

DEPISTAGE RADIOGRAPHIQUE DE LA DYSPLASIE DU COUDE

NOM: *NEWIAN LOBOS* N° de Tatouage :
 RACE: *chien long poil Tlocozlovaque* N° L.O.F. : *4815/589*
 SEXE: *M* N° de Puce: *981 098 126 442 290*
 Date de naissance: *30/12/2016* Poids:
 Vétérinaire: *Dr. WURTZ (90)* N° d'Ordre: *15958* Date de prise du cliché: *3/07/2018*
 Attestation Vétérinaire certifiant la conformité de l'identification: *OUI - NON*

Identification infalsifiable du cliché: *OUI - NON* Identification complète du cliché: *OUI - NON*
 Radiographie latéralisée: *OUI - NON*
 Positionnement profil D flexion: *+* Positionnement profil G flexion: *+*
 Positionnement profil D ext: *+* Positionnement profil G ext: *+*
 Positionnement ¼ face rot int D: *+* Positionnement ¼ face rot int G: *+*

LECTURE DU CLICHE

<i>ANOMALIES ANATOMIQUES RADIOLOGIQUEMENT VISIBLES SUR LES CLICHES EXAMINES</i>	D	G	<i>MANIFESTATIONS ARTHROSIQUES</i>	D	G
Non-union du processus anconé	—	—	Ostéophytes visibles aux marges articulaires	—	—
Fragmentation du processus coronoïde*	—	—	Ostéophytes < 2mm		
Incongruence articulaire	—	—	2mm < Ostéophytes < 5mm		
Ostéochondrite dissequante du condyle huméral	—	—	5mm < Ostéophytes		
			Ostéophytes/ profil latéraux de l'articulation	—	—
			Densification de la POSC de l'incisure sigmoïde ulnaire	—	—

** cette lésion n'est pas systématiquement décelable sur les incidences classiquement préconisées pour le dépistage de la dysplasie du coude*

Qualification internationale (coude le plus mal noté)

ED0
SL
ED1
ED2
ED3

RESULTAT DE L'EXAMEN

ED0 = Absence de dysplasie du coude radiologiquement visible
 SL = Stade limite
 ED1 = Dysplasie légère
 ED2 = Dysplasie moyenne
 ED3 = Dysplasie sévère

	D	G
ED0	+	+

Charbonnières les Bains, le 6/07/2018



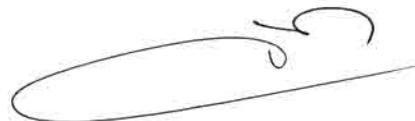

Professeur Jean-Pierre GENEVOIS
Ordre National des Vétérinaires N°2378

NB Adresse exclusive pour l'expédition des radiographies relatives aux races concernées :
 Professeur J.P Genevois - BP 88 - 69751 CHARBONNIERES LES BAINS CEDEX

Joindre obligatoirement une enveloppe neuve (identique à celle utilisée pour l'expédition) correctement affranchie et portant l'adresse de retour

M^{lle} Jaelia BRISWALTER

DEPISTAGE RADIOGRAPHIQUE DE LA DYSPLASIE DU COUDE

NOM: *NEWITAS LOBOS* N° de Tatouage :
 RACE: *chien bouvier tchèque* N° L.O.F. : *4815/589*
 SEXE: *M* N° de Puce: *981 098 106 442 290*
 Date de naissance: *30/12/2016* Poids:
 Vétérinaire: *Dr. WURTZ (90)* N° d'Ordre: *15958* Date de prise du cliché: *3/07/2018*
 Attestation Vétérinaire certifiant la conformité de l'identification: *OUI - NON*

Identification infalsifiable du cliché: *OUI - NON* Identification complète du cliché: *OUI - NON*
 Radiographie latéralisée: *OUI - NON*
 Positionnement profil D flexion: *+* Positionnement profil G flexion: *+*
 Positionnement profil D ext: *+* Positionnement profil G ext: *+*
 Positionnement ¼ face rot int D: *+* Positionnement ¼ face rot int G: *+*

LECTURE DU CLICHE

<i>ANOMALIES ANATOMIQUES RADIOLOGIQUEMENT VISIBLES SUR LES CLICHES EXAMINES</i>	D	G	<i>MANIFESTATIONS ARTHROSIQUES</i>	D	G
Non-union du processus anconé	—	—	Ostéophytes visibles aux marges articulaires	—	—
Fragmentation du processus coronoïde*	—	—	Ostéophytes < 2mm		
Incongruence articulaire	—	—	2mm < Ostéophytes < 5mm		
Ostéochondrite dissequante du condyle huméral	—	—	5mm < Ostéophytes		
			Ostéophytes/ profil latéraux de l'articulation	—	—
			Densification de la POSC de l'incisure sigmoïde ulnaire	—	—

** cette lésion n'est pas systématiquement décelable sur les incidences classiquement préconisées pour le dépistage de la dysplasie du coude*

Qualification internationale (coude le plus mal noté)

ED0
SL
ED1
ED2
ED3

RESULTAT DE L'EXAMEN

ED0 = Absence de dysplasie du coude radiologiquement visible
 SL = Stade limite
 ED1 = Dysplasie légère
 ED2 = Dysplasie moyenne
 ED3 = Dysplasie sévère

	D	G
+	+	+

Charbonnières les Bains, le 6/07/2018



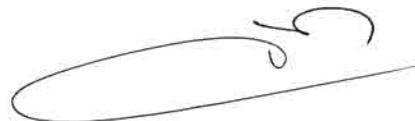

Professeur Jean-Pierre GENEVOIS
Ordre National des Vétérinaires N°2378

NB Adresse exclusive pour l'expédition des radiographies relatives aux races concernées :
 Professeur J.P Genevois - BP 88 - 69751 CHARBONNIERES LES BAINS CEDEX

Joindre obligatoirement une enveloppe neuve (identique à celle utilisée pour l'expédition) correctement affranchie et portant l'adresse de retour

M^{lle} Jaelika BRISWALTER

DEPISTAGE RADIOGRAPHIQUE DE LA DYSPLASIE DU COUDE

NOM: *NEWIAN LOBOS* N° de Tatouage :
 RACE: *chien bouvier tchecoslovaque* N° L.O.F. : *4815/589*
 SEXE: *M* N° de Puce: *981 098 126 442 290*
 Date de naissance: *30/12/2016* Poids:
 Vétérinaire: *Dr. WURZ (90)* N° d'Ordre: *15958* Date de prise du cliché: *3/07/2018*
 Attestation Vétérinaire certifiant la conformité de l'identification: OUI - ~~NON~~

Identification infalsifiable du cliché: OUI - ~~NON~~ Identification complète du cliché: OUI - ~~NON~~
 Radiographie latéralisée: OUI - ~~NON~~
 Positionnement profil D flexion: *+* Positionnement profil G flexion: *+*
 Positionnement profil D ext: *+* Positionnement profil G ext: *+*
 Positionnement ¼ face rot int D: *+* Positionnement ¼ face rot int G: *+*

LECTURE DU CLICHE

<i>ANOMALIES ANATOMIQUES RADIOLOGIQUEMENT VISIBLES SUR LES CLICHES EXAMINES</i>	D	G	<i>MANIFESTATIONS ARTHROSIQUES</i>	D	G
Non-union du processus anconé	—	—	Ostéophytes visibles aux marges articulaires	—	—
Fragmentation du processus coronoïde*	—	—	Ostéophytes < 2mm		
Incongruence articulaire	—	—	2mm < Ostéophytes < 5mm		
Ostéocondrite dissequante du condyle huméral	—	—	5mm < Ostéophytes		
			Ostéophytes/ profil latéraux de l'articulation	—	—
			Densification de la POSC de l'incisure sigmoïde ulnaire	—	—

** cette lésion n'est pas systématiquement décelable sur les incidences classiquement préconisées pour le dépistage de la dysplasie du coude*

Qualification internationale (coude le plus mal noté)

ED0
SL
ED1
ED2
ED3

RESULTAT DE L'EXAMEN

ED0 = Absence de dysplasie du coude radiologiquement visible
 SL = Stade limite
 ED1 = Dysplasie légère
 ED2 = Dysplasie moyenne
 ED3 = Dysplasie sévère

D	G
<i>+</i>	<i>+</i>

Charbonnières les Bains, le 6/07/2018



*Professeur Jean-Pierre GENEVOIS
Ordre National des Vétérinaires N°2378*

NB Adresse exclusive pour l'expédition des radiographies relatives aux races concernées :
 Professeur J.P Genevois - BP 88 - 69751 CHARBONNIERES LES BAINS CEDEX

Joindre obligatoirement une enveloppe neuve (identique à celle utilisée pour l'expédition) correctement affranchie et portant l'adresse de retour

M^{lle} Jaelika BRISWALTER

DEPISTAGE RADIOGRAPHIQUE DE LA DYSPLASIE DU COUDE

NOM: *NEWIAN LOBOS* N° de Tatouage :
 RACE: *chien long poil Tlocochréenne* N° L.O.F. : *4815/585*
 SEXE: *M* N° de Puce: *981 098 126 442 290*
 Date de naissance: *30/12/2016* Poids:
 Vétérinaire: *Dr. WURTZ (90)* N° d'Ordre: *15958* Date de prise du cliché: *3/07/2018*
 Attestation Vétérinaire certifiant la conformité de l'identification: OUI - ~~NON~~

Identification infalsifiable du cliché: OUI - ~~NON~~ Identification complète du cliché: OUI - ~~NON~~
 Radiographie latéralisée: OUI - ~~NON~~
 Positionnement profil D flexion: *+* Positionnement profil G flexion: *+*
 Positionnement profil D ext: *+* Positionnement profil G ext: *+*
 Positionnement ¼ face rot int D: *+* Positionnement ¼ face rot int G: *+*

LECTURE DU CLICHE

<i>ANOMALIES ANATOMIQUES RADIOLOGIQUEMENT VISIBLES SUR LES CLICHES EXAMINES</i>	D	G	<i>MANIFESTATIONS ARTHROSIQUES</i>	D	G
Non-union du processus anconé	—	—	Ostéophytes visibles aux marges articulaires	—	—
Fragmentation du processus coronoïde*	—	—	Ostéophytes < 2mm		
Incongruence articulaire	—	—	2mm < Ostéophytes < 5mm		
Ostéochondrite disséquante du condyle huméral	—	—	5mm < Ostéophytes		
			Ostéophytes/ profil latéraux de l'articulation	—	—
			Densification de la POSC de l'incisure sigmoïde ulnaire	—	—

* cette lésion n'est pas systématiquement décelable sur les incidences classiquement préconisées pour le dépistage de la dysplasie du coude

Qualification internationale (coude le plus mal noté)

ED0
SL
ED1
ED2
ED3

RESULTAT DE L'EXAMEN

ED0 = Absence de dysplasie du coude radiologiquement visible
 SL = Stade limite
 ED1 = Dysplasie légère
 ED2 = Dysplasie moyenne
 ED3 = Dysplasie sévère

D	G
+	+

Charbonnières les Bains, le 6/07/2018



Professeur Jean-Pierre GENEVOIS
Ordre National des Vétérinaires N°2378

NB Adresse exclusive pour l'expédition des radiographies relatives aux races concernées :
 Professeur J.P Genevois - BP 88 - 69751 CHARBONNIERES LES BAINS CEDEX

Joindre obligatoirement une enveloppe neuve (identique à celle utilisée pour l'expédition) correctement affranchie et portant l'adresse de retour

M^{lle} Laetitia BRISWALTER