

DEPISTAGE RADIOGRAPHIQUE DE LA DYSPLASIE COXO-FEMORALE

NOM : *NEWMAN LOBOS*
 RACE : *chien loup Tchéroxlovaque*
 SEXE : *M*
 Date de naissance : *30/12/2016*
 Vétérinaire : *Dr. WURTZ (90)*
 Attestation Vétérinaire certifiant la conformité de l'identification : *OUI - NON*

N° de Tatouage:
 N° L.O.F. : *4815/589*
 N° de Puce: *981 098 106 442 290*
 Poids
 N° d'Ordre : *15958* Date de prise du cliché : *3/07/2018*

Identification infalsifiable du cliché : *OUI - NON* Identification complète du cliché : *OUI - NON*
 Radiographie latéralisée : *OUI - NON* Conditions de réalisation du cliché : *(AG) S V NP*
 Extension et symétrie du bassin : *+* Parallélisme entre fémurs et fémurs - rachis : *+*
 Rotules visibles : *OUI - NON* Rotules en position médiane : *+*

LECTURE DU CLICHE

<i>RAPPORTS ARTICULAIRES</i>	D	G	<i>TETE ET COL FEMORAUX</i>	D	G
Coaptation parfaite			Forme et volume normaux	+	+
Coaptation acceptable	+	+	Microcéphalie		
Coaptation imparfaite.....			Ostéophytose céphalique		
Pincement de l'interligne			Ostéophytose du col fémoral		
Sub-luxation					
Luxation					
<i>ACETABULUM</i>			<i>ANGLE DE NORBERG-OLSSON</i>		
Normal	+	+	Angle supérieur ou égal à 105°		
Manque de profondeur			Angle compris entre 100° et 105°	+	+
Evasé			Angle inférieur à 100°.....		
Aplati			Angle inférieur à 90°		
Comblé			Couverture acétabulaire craniale correcte	+	+
Rebord acétabulaire cranial enserrant			Couverture acétabulaire craniale insuffisante		
Rebord acétabulaire cranial ouvert	+	+	Couverture acétabulaire dorsale correcte	+	+
Ostéophytose du rebord acétabulaire cranial			Couverture acétabulaire dorsale insuffisante		
Ostéophytose du rebord acétabulaire caudal					

RESULTAT DE L'EXAMEN

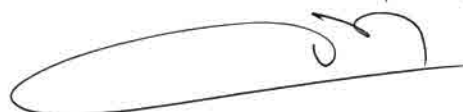
A = Aucun signe de dysplasie coxo-fémorale
 B = Etat sensiblement normal

D	G
+	+

Qualification internationale (hanche la plus mal cotée)

A	B	C	D	E
---	---	---	---	---

Charbonnières les Bains, le 6/08/2018



Professeur Jean-Pierre GENEVOIS
Ordre National des Vétérinaires N°2378

NB Adresse exclusive pour l'expédition des radiographies relatives aux races concernées :
 Professeur J.P Genevois - BP 88 - 69751 CHARBONNIERES LES BAINS CEDEX

Joindre obligatoirement une enveloppe neuve (identique à celle utilisée pour l'expédition) correctement affranchie et portant l'adresse de retour

M^lo Jaelika PRISWALTER Chemin de la Voûte des Fuges 90600 CEPHIX